

# Traitement de la verrue plantaire

Congrès SASPAS

16 octobre 2012

Maïa Moldovanoux

# Généralités

- HPV
- Bénigne
- Guérison en 2 ans
- Milieux humides, microtraumatismes, transmission familiale, vie en collectivité, certaines professions
- Attention aux immunodéprimés

# 2 types

- Myrmécie:



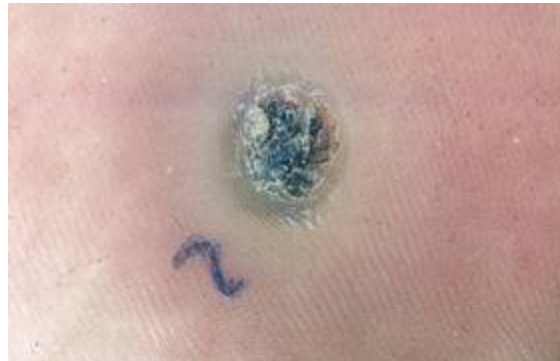

- Verrue mosaïque:



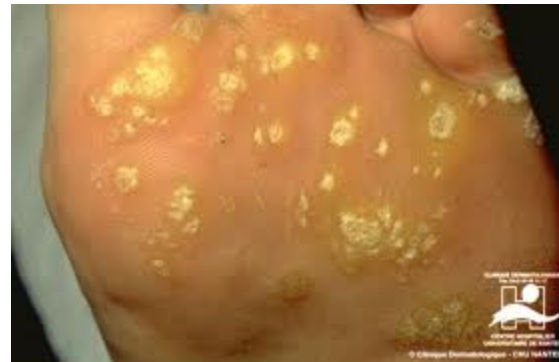

# Proposition de traitement

- Kératolyse en 3 étapes:
- VASELINE salicylée 30 ou 40% sous pansement occlusif. 10 jours
- Détersion mécanique à la curette
- Poursuite du traitement par Duofilm dans le lit de la lésion pendant 3 semaines

# Sources

- Collège des enseignants de dermatologie de France EDEF
- Société Française de Dermatologie