

PRISE EN CHARGE DES MOLLUSCUM CONTAGIOSUM



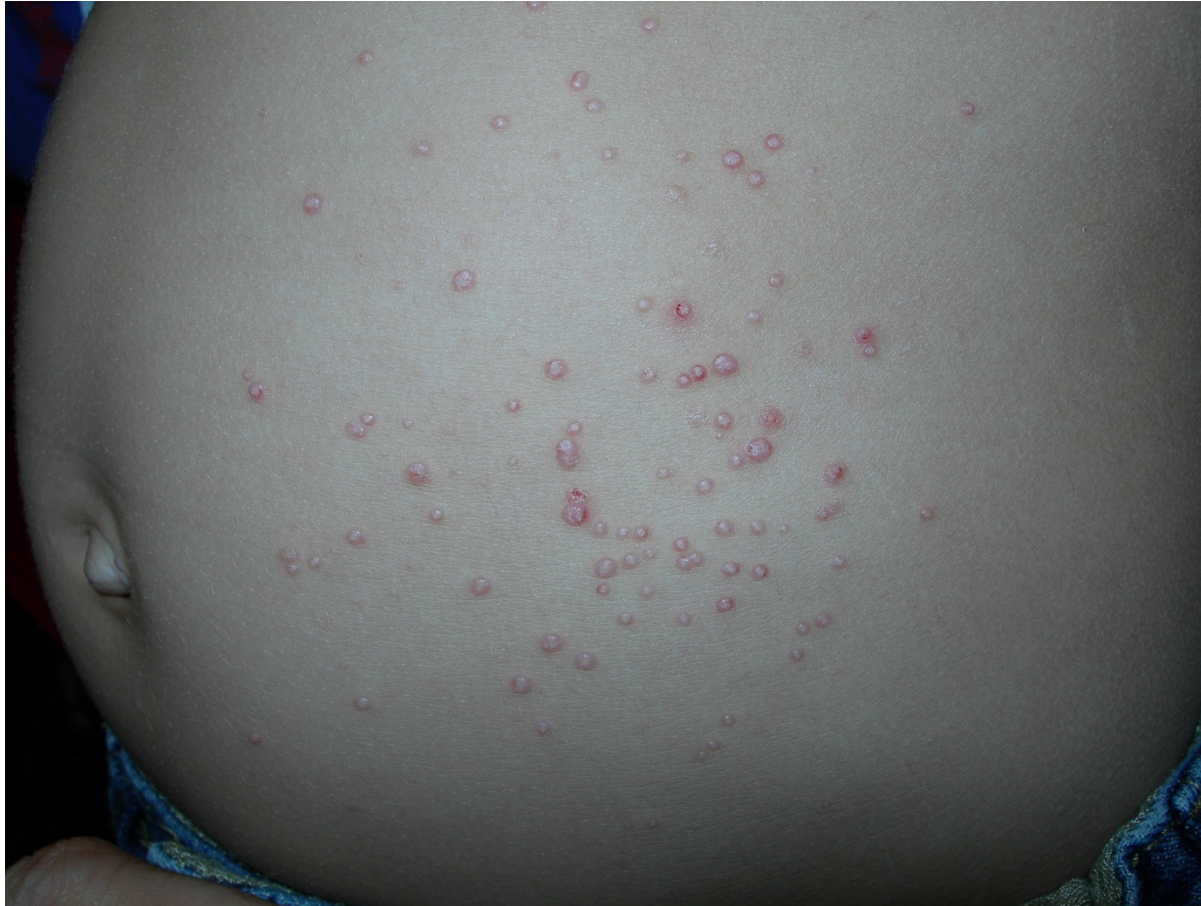

- *Claire Berlioz, IMG 6ème semestre*

Généralités

- * Infection virale (Pox virus)
- * Bénigne et contagieuse,
- * Asymptomatique
- * +++ entre 2 et 12 ans
- * Clinique :
 - excroissance perlée blanche ou transparente,
 - à centre déprimé
 - de 2 à 5mm de diamètre,
 - souvent en groupes,
 - sans localisation de prédilection



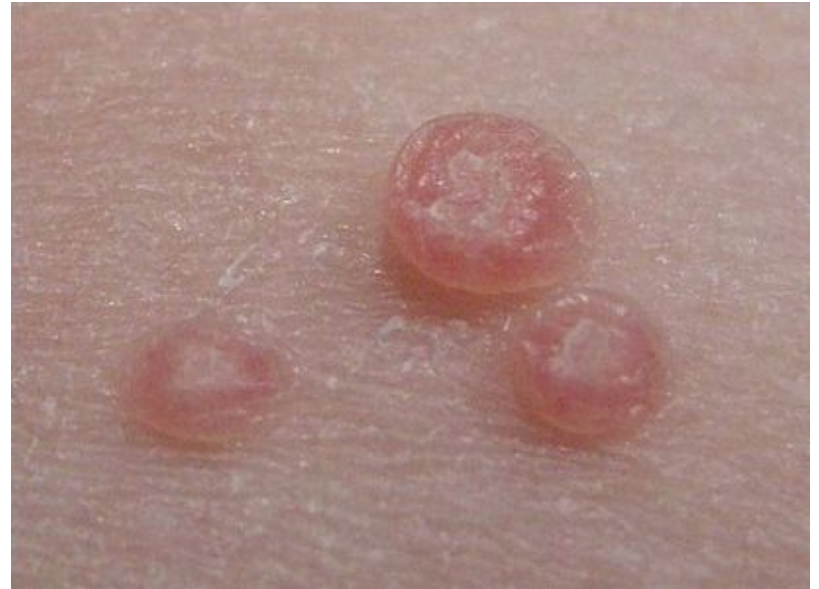

Traitements

- * Abstention thérapeutique ! Disparition spontanée en 6 mois à 5 ans
- * Grattage à la curette : le plus efficace pour éviter la dissémination, nécessite une anesthésie locale, attention au surdosage !
- * Autres méthodes :
 - Congélation à l'azote liquide
 - Electrocoagulation
 - Laser
 - Préparations homéopathiques
 - ...



Conseils hygiéniques