

Les SQUAMES



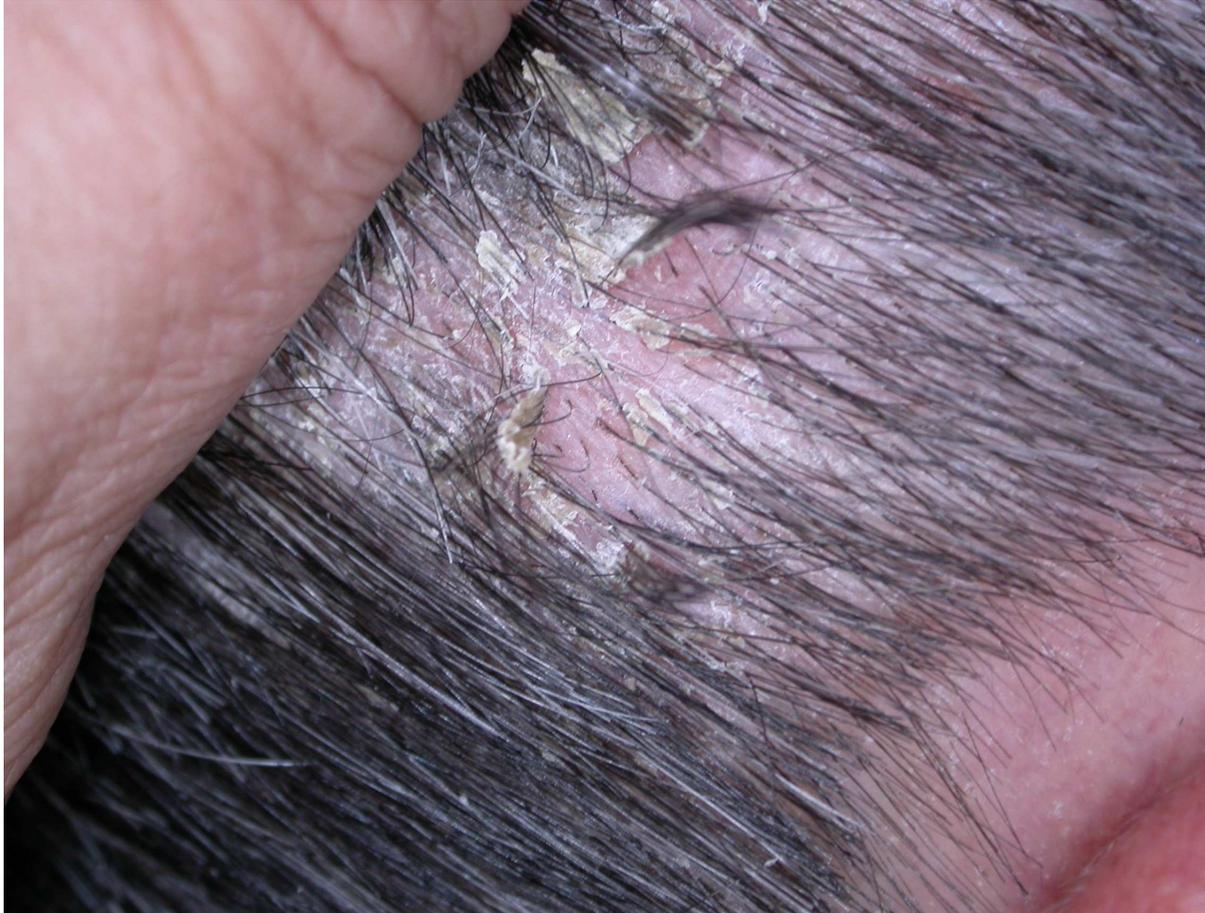

Fausse teigne amiantacée

Les KERATOSES

Lésions visibles et palpables

- Épaississement de la couche cornée
- Lésions sèches, bien circonscrites ou au contraire diffuses
- La palpation donne une impression de dureté et de rugosité

Les KERATOSES



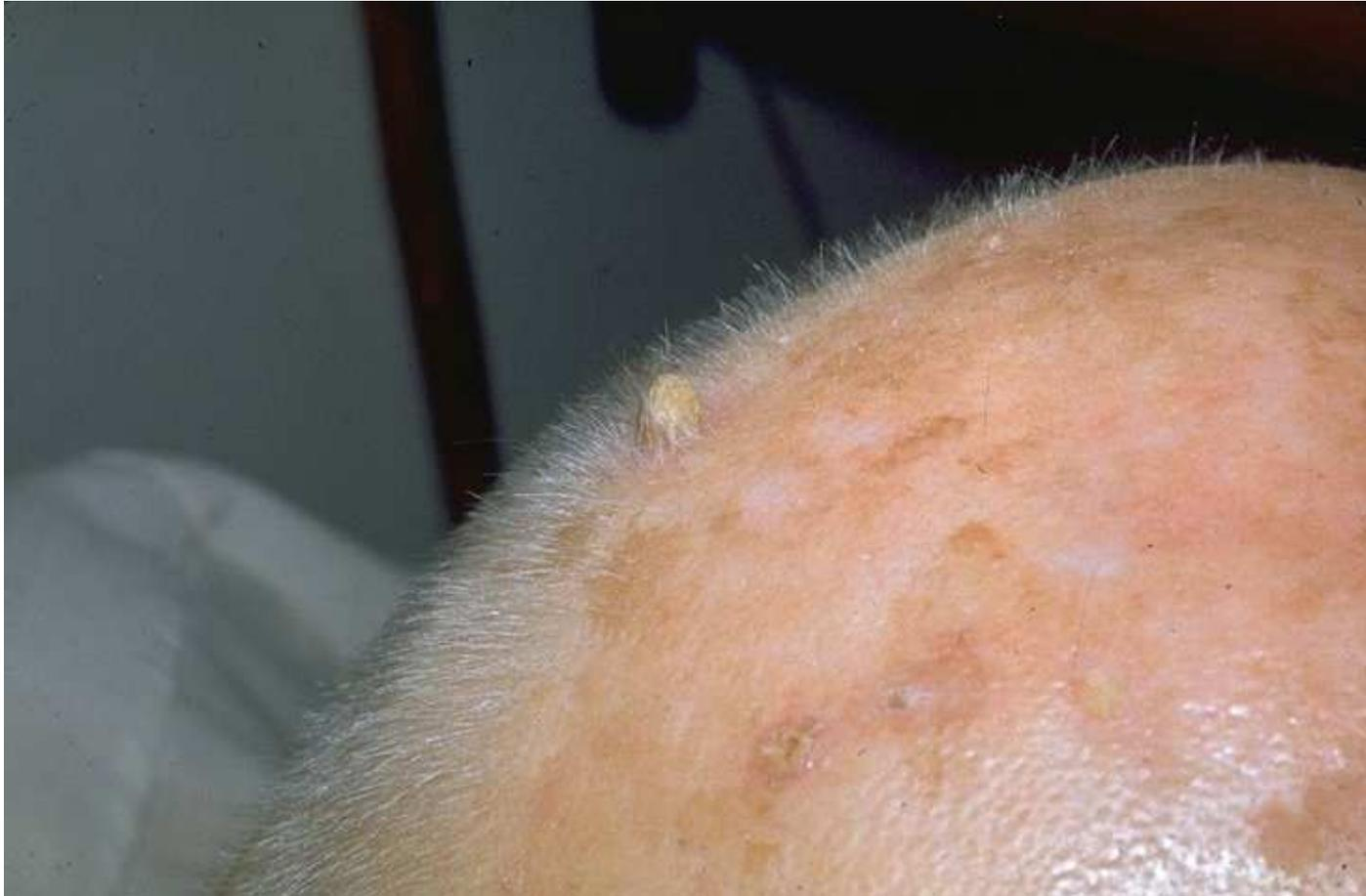

Kératose du cuir chevelu

Les KERATOSES



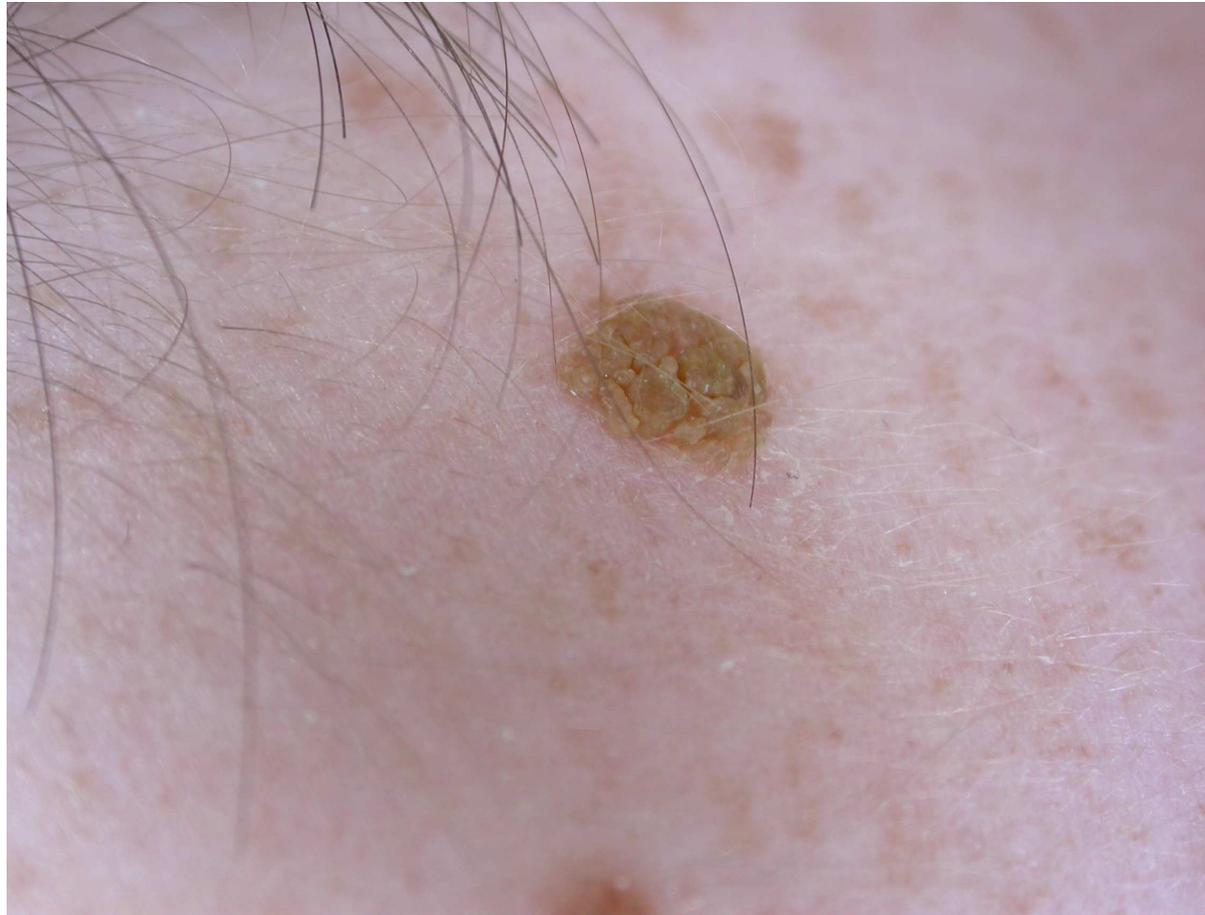

Kératose séborrhéique

Les LESIONS LIQUIDIENNES

Lésions visibles et palpables

Lésions à contenu liquidien se différenciant par la taille et l'aspect du contenu (clair – jaunâtre – hémorragique – purulent)

- Vésicules
- Bulles
- Pustules

Vésicules



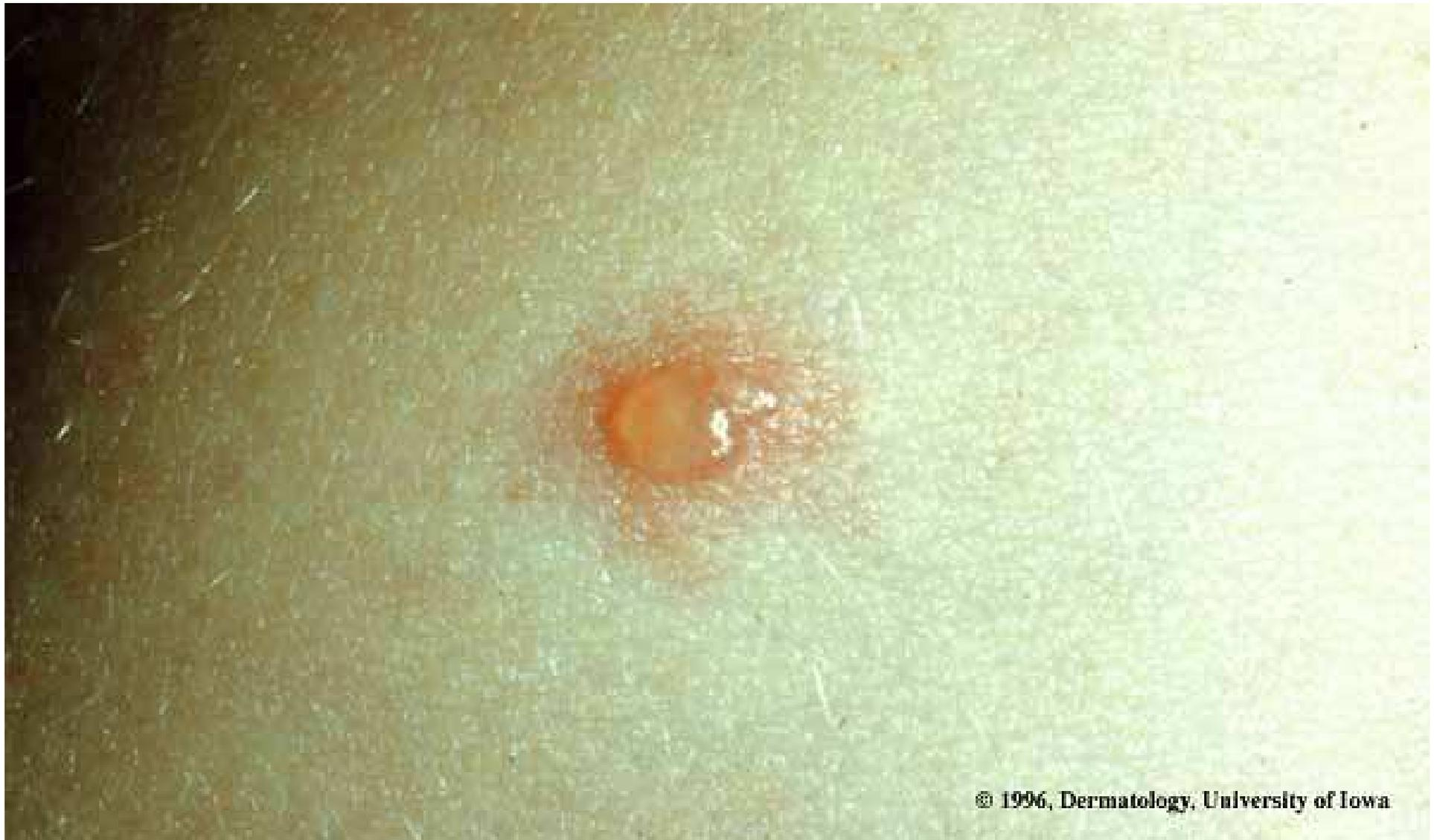

Bulles



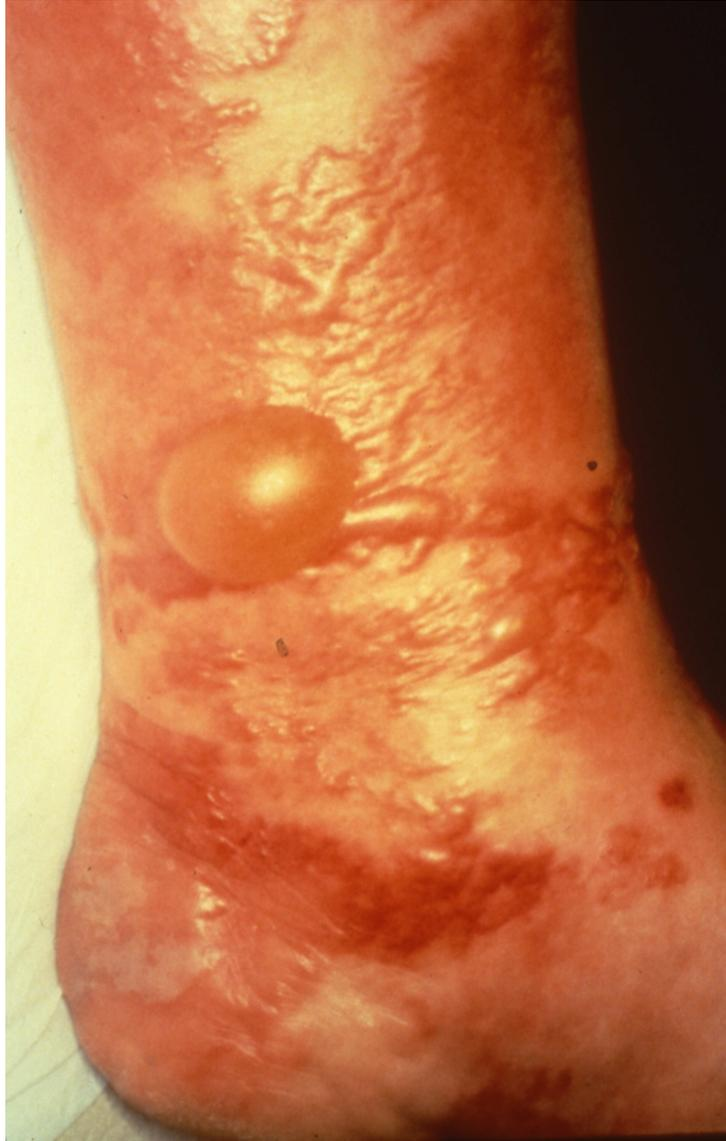

Érysipèle bulleux

Pustules



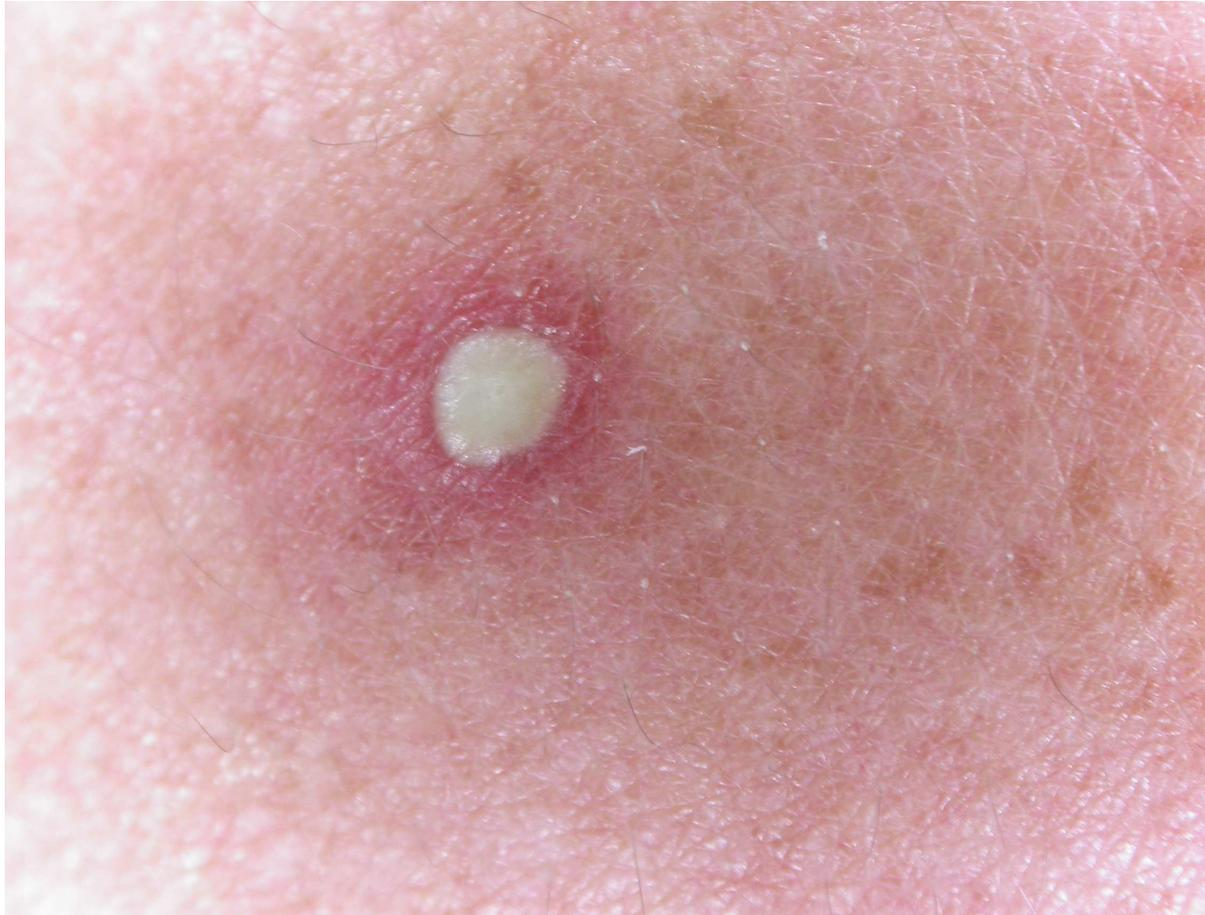

Maladie de Behcet

Pustules



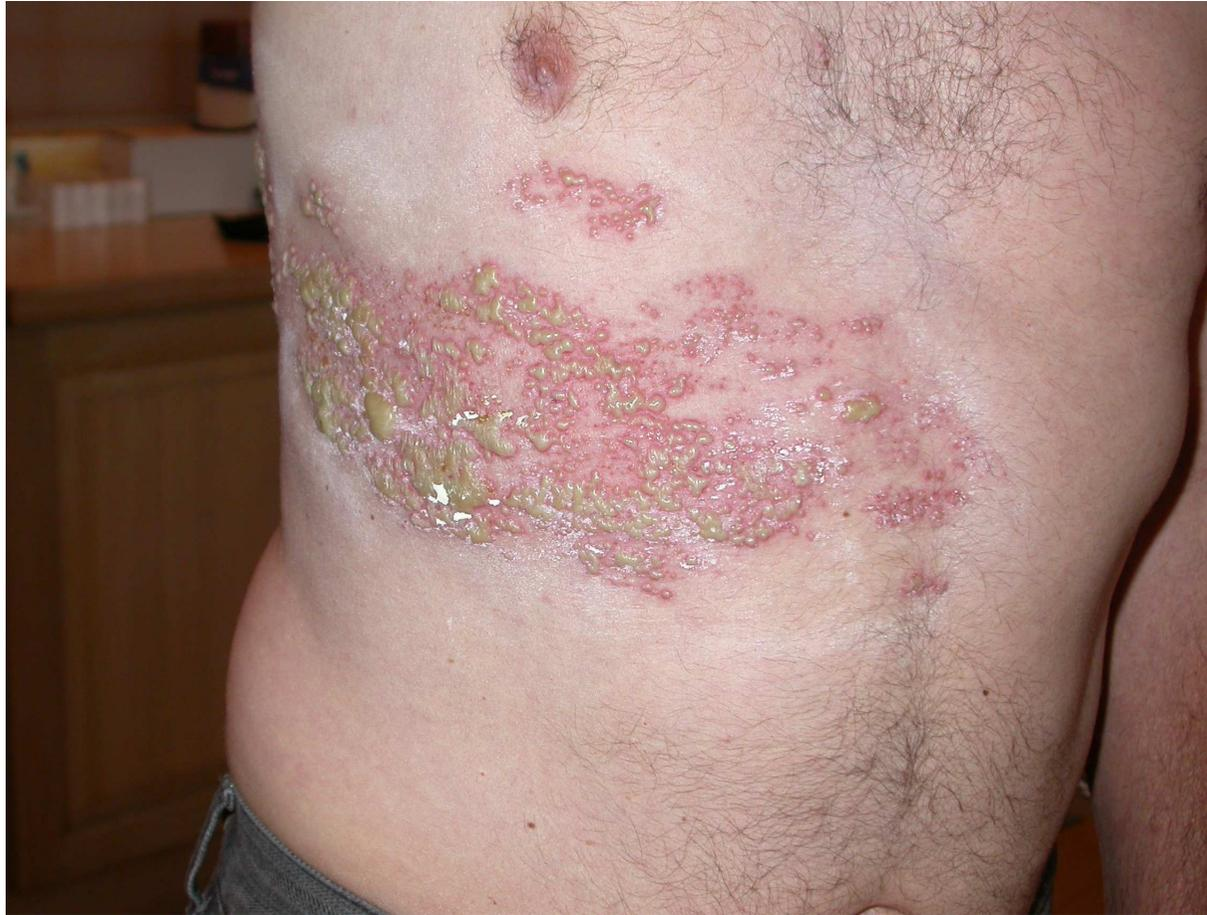

Zona intercostal